Cours DES Neurochirurgie – 20 juin 2008 – Malformation d'Arnold-Chiari

Cas n°1

Vous êtes amenés à voir dans le cadre de la consultation l'enfant Géraldine, âgée de 36 mois. Elle a été victime la semaine précédente d'un traumatisme crânien, au décours duquel elle a présenté des céphalées et deux épisodes de vomissements. Un scanner a été réalisée aux urgences, puis secondairement une IRM a été pratiquée en ville.

L'examen clinique est normal.

Question 1

Question 4

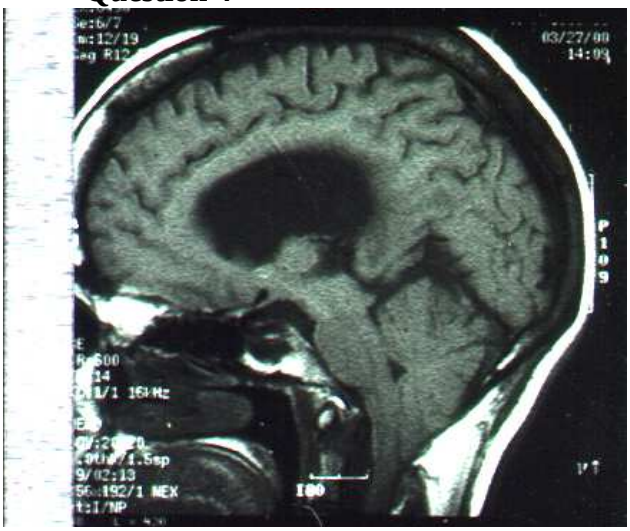

QUESTIONS

1. Vers quel traitement vous orientez vous étant donnés la situation clinique de votre patiente et les images obtenues ?
   Quelle(s) information(s) donnez vous à l'enfant et à sa famille.

2. Quelle(s) option(s) de traitement auriez vous proposer en cas de céphalées accompagnées de cervicalgies depuis 4 à 6 mois ?

3. Idem, en cas de syrinx associé ?

Géraldine a grandi. Elle a maintenant 8 ans. A l'examen physique, vous ne retrouver pas d'élément spécifique, mais ses parents signalent des difficultés attentionnelles et un retard scolaire. Une IRM a été faite.

4. Vers quel traitement vous orientez vous maintenant compte tenu de la situation clinique de votre patiente et des images obtenues ?
   Quelle(s) information(s) donnez vous à l'enfant et à sa famille ?